# ***Galería Virtual de Imágenes Radiológicas***

**IFSSA - RADIOLOGÍA**

# Tórax y parrilla costal



INSTITUTO DE  
FORMACIÓN  
SUPERIOR

Compromiso con la **calidad educativa**.

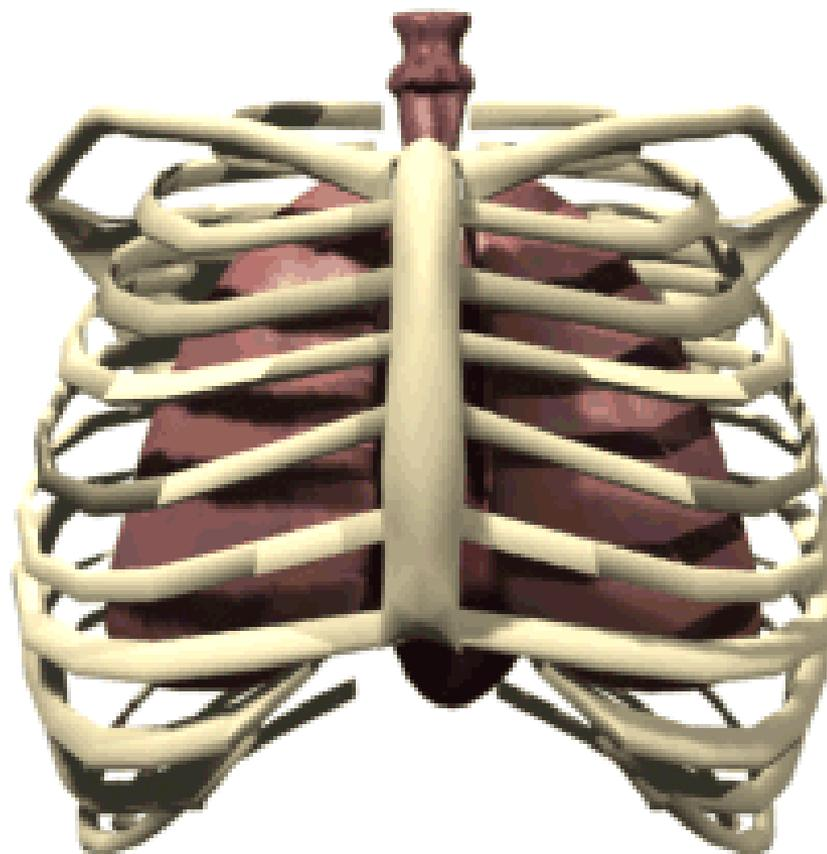

# Tórax y parrilla costal



INSTITUTO DE  
FORMACIÓN  
SUPERIOR

Compromiso con la **calidad educativa**.

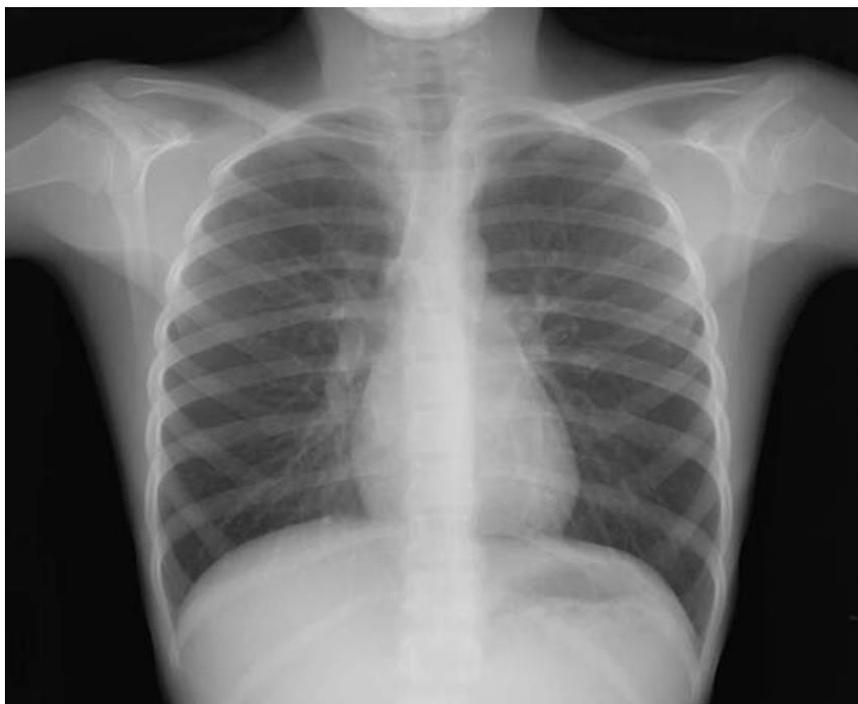

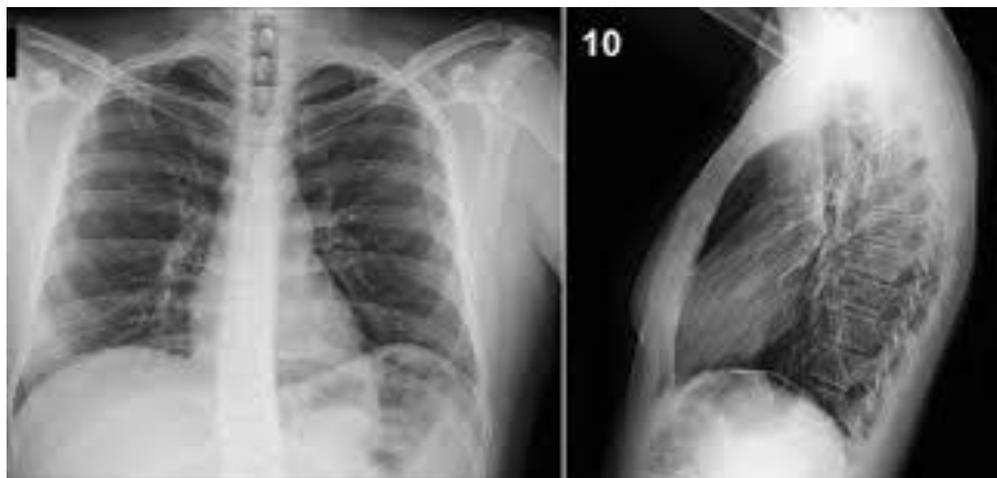

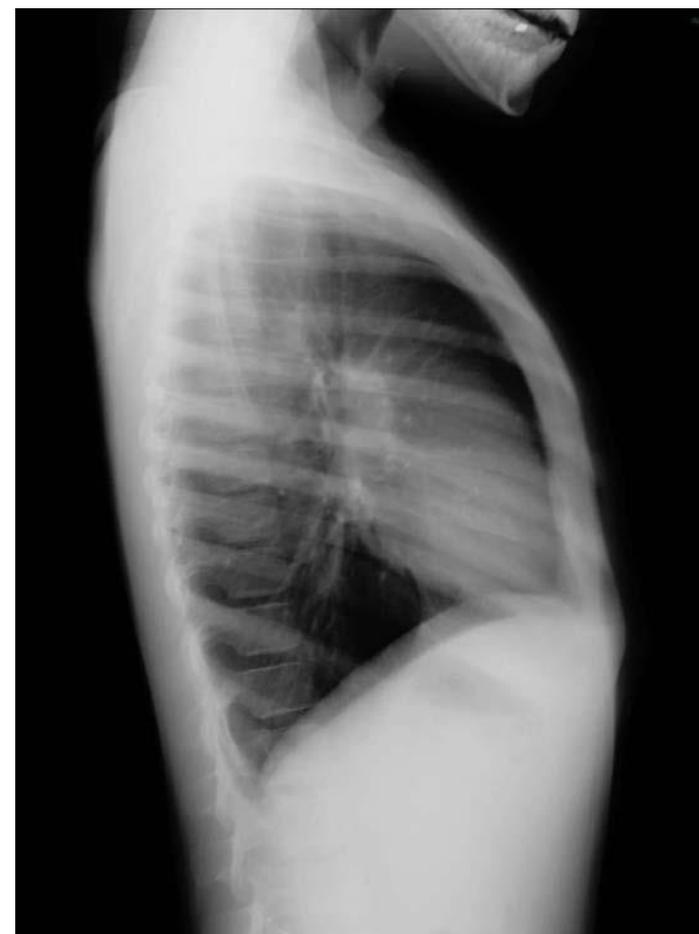

# Tórax y parrilla costal



INSTITUTO DE  
FORMACIÓN  
SUPERIOR

Compromiso con la **calidad educativa.**

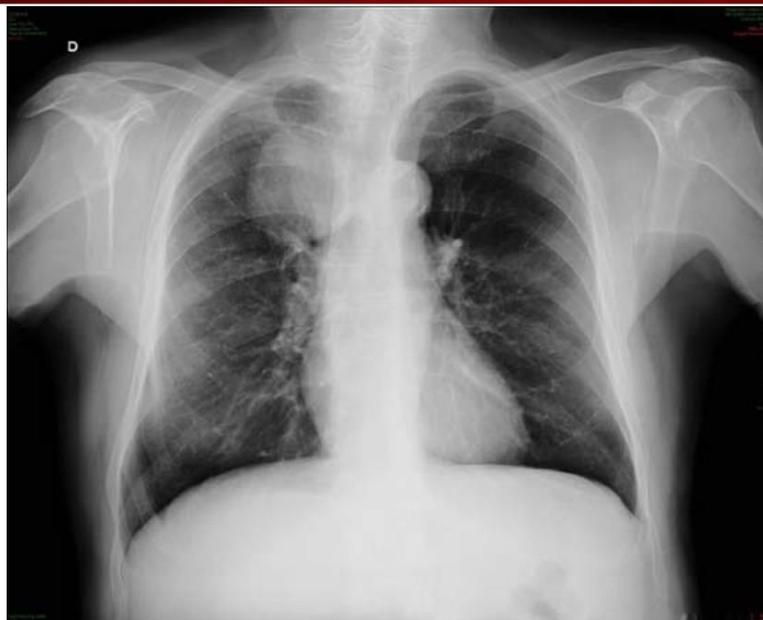

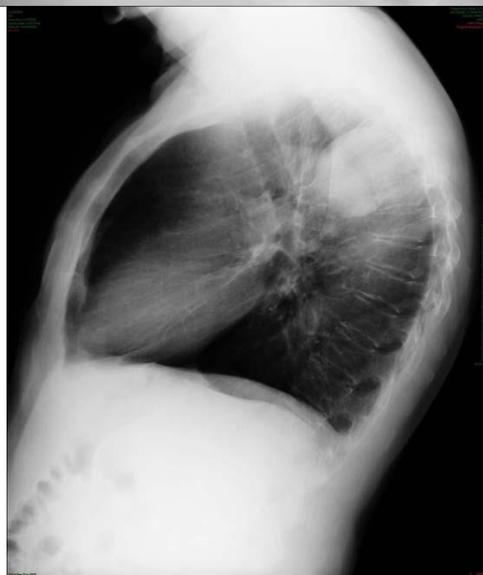

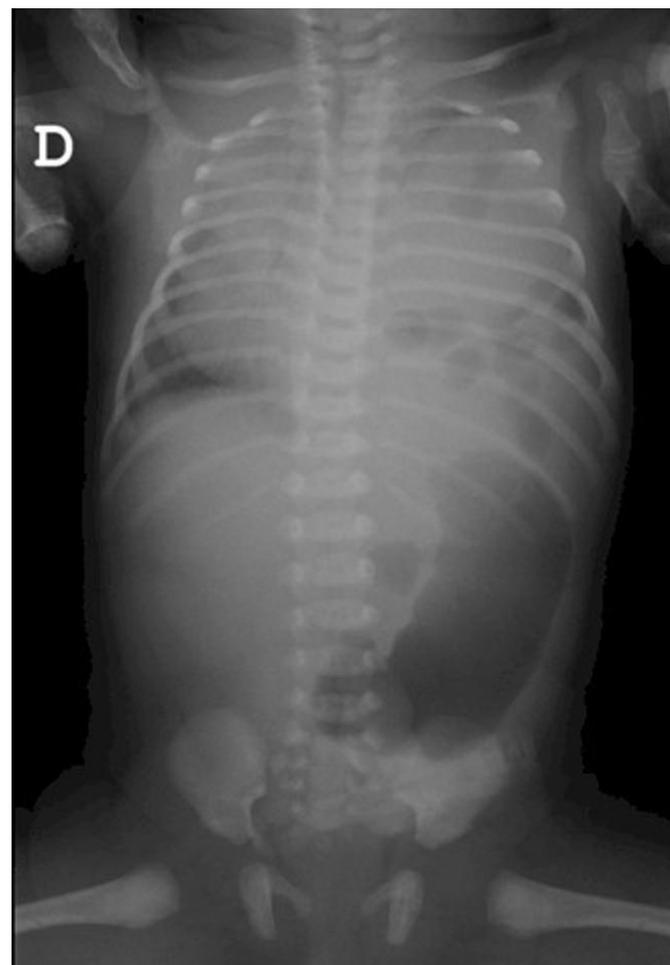

# Tórax y parrilla costal

INSTITUTO DE  
FORMACIÓN  
SUPERIOR

Compromiso con la calidad educativa.



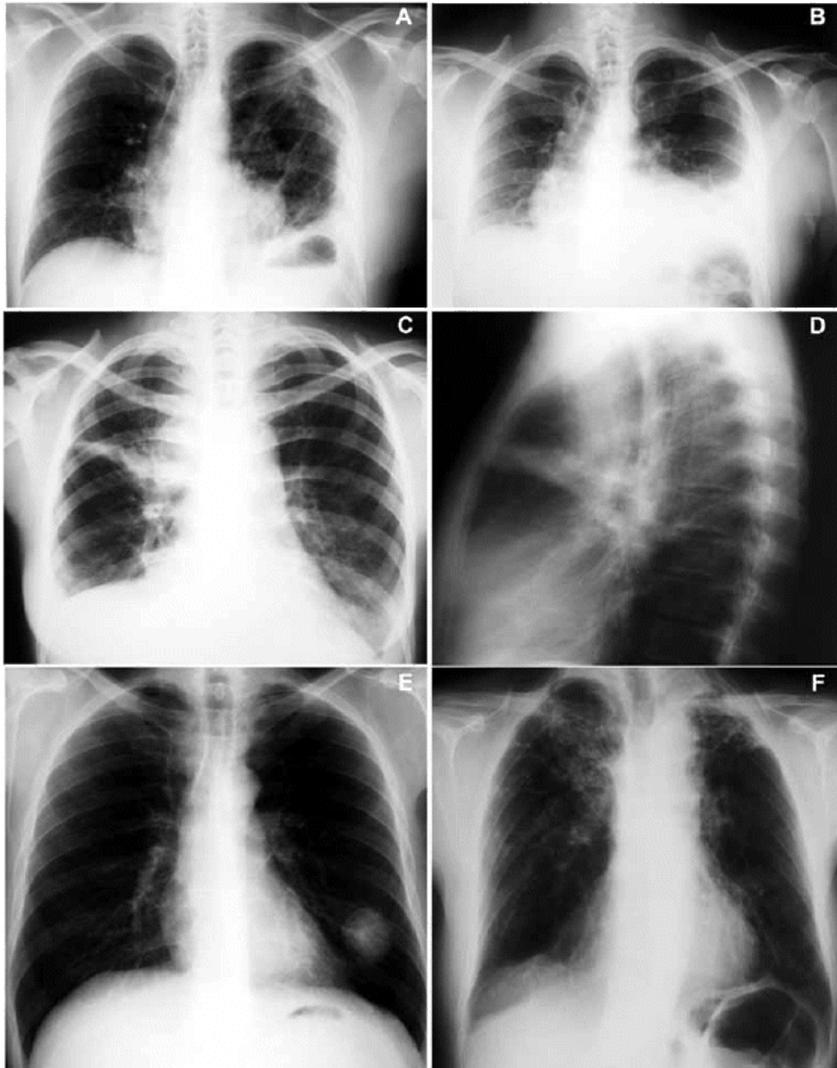

**Figura 1.** A. Tórax PA. Derrame pleural tuberculoso izquierdo organizado. B. Tórax PA. Derrame pleural izquierdo libre. C. Tórax PA. Patrón gangliopulmonar extendido con infiltrado / atelectasia del segmento anterior del LSD y grandes adenopatías hilares / mediastínicas. D. Proyección lateral del mismo caso. E. Tórax PA. Tuberculoma calcificado basal izquierdo. F. Tórax PA. Tractos lineales gruesos que delimitan bronquiectasias masivas de ambos lóbulos superiores con pérdida de volumen.



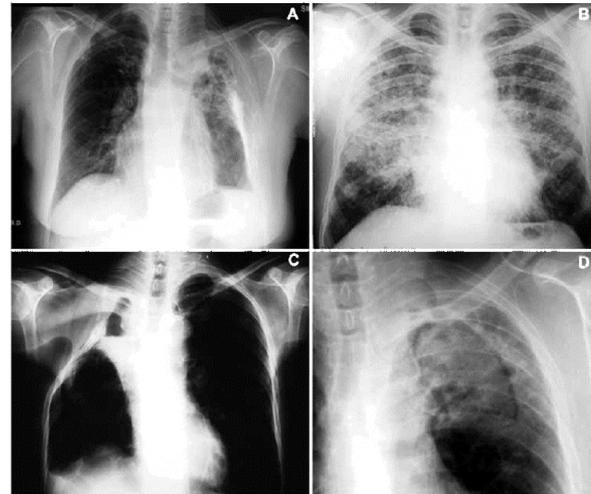

**Figura 6.** A. Tórax PA. Patrón destructivo en LSD y paquipleuritis calcificada con retracción de la parte superior del hemitórax (antecedentes de neumotórax terapéutico). B. Tórax PA. Silicoberculosis. C. Tórax PA. Toracoplastia superior derecha. Fístula broncopleural. D. Tórax PA. Detalle de micrometástasis en LSD. (Señal transcurvada en el pulmón derecho y línea curvada en el izquierdo).



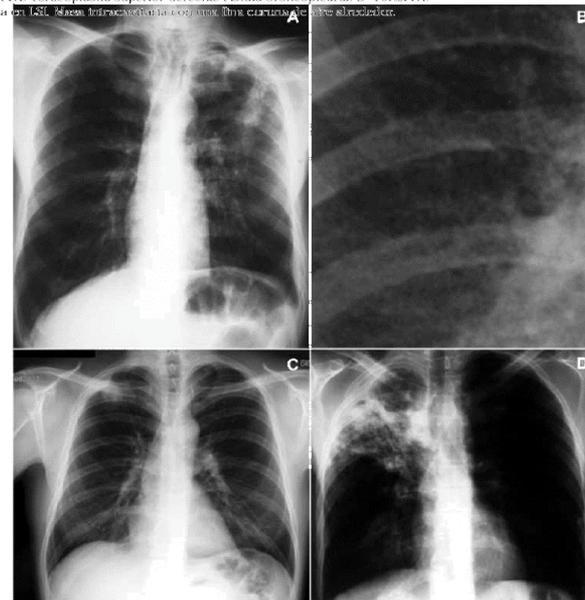

**Figura 4.** A. Tórax PA. Infiltrado cavitado en LSD. B. Tórax PA. Detalle de TB miliar. C. Tórax PA. Pequeño granuloma cavitado. D. Tórax PA. Gran caverna apical y patrón estrimodular extenso en la parte inferior del LSD con pérdida de volumen.

# Tórax y parrilla costal

INSTITUTO DE  
FORMACIÓN  
SUPERIOR

Compromiso con la **calidad educativa.**



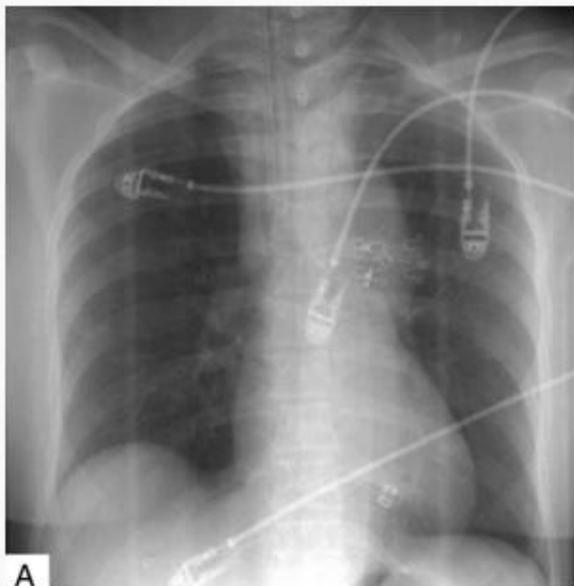

A



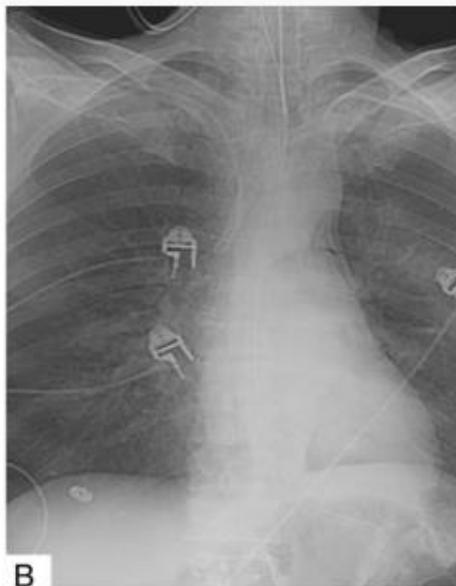

B

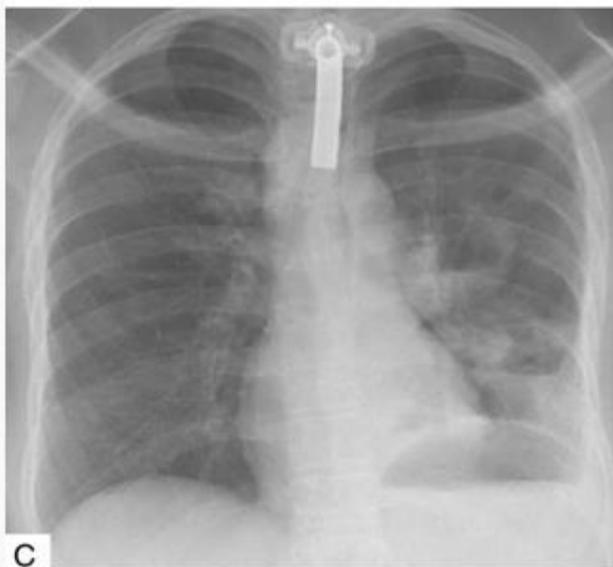

C



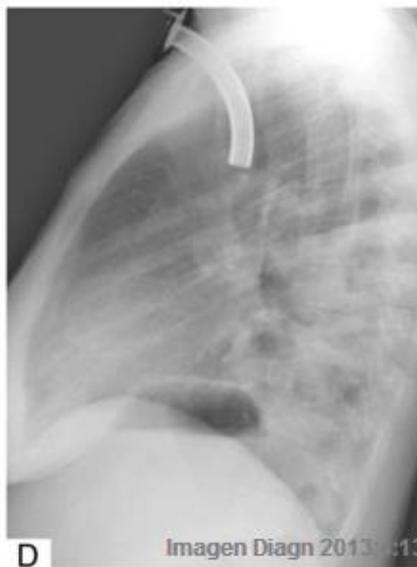

D

Imagen Diagn 2013 :13



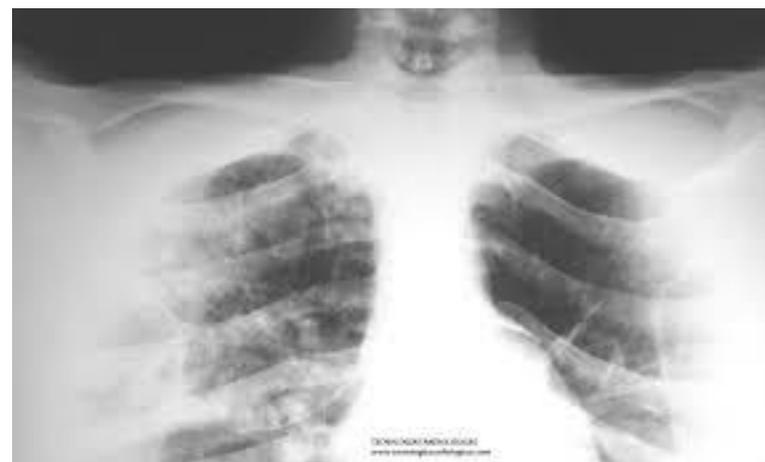

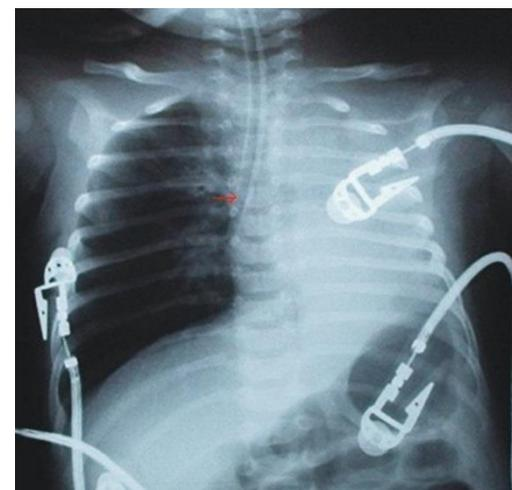

# Tórax y parrilla costal



INSTITUTO DE  
FORMACIÓN  
SUPERIOR

Compromiso con la **calidad educativa.**

*Distingue entre Rx Inspirada y  
Espirada*



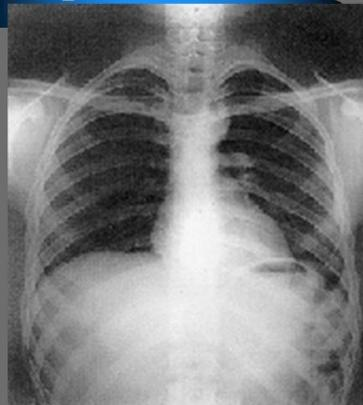

Espirada



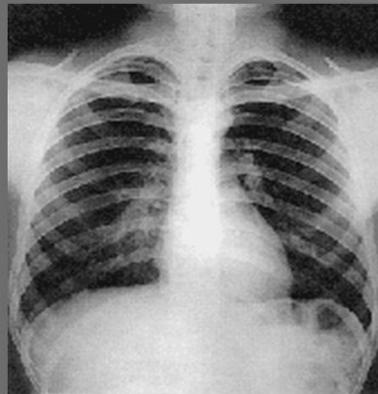

Inspirada

