# ***Galería Virtual de Imágenes Radiológicas***

**IFSSA - RADIOLOGÍA**



# Osteoarticular – Esqueleto apendicular



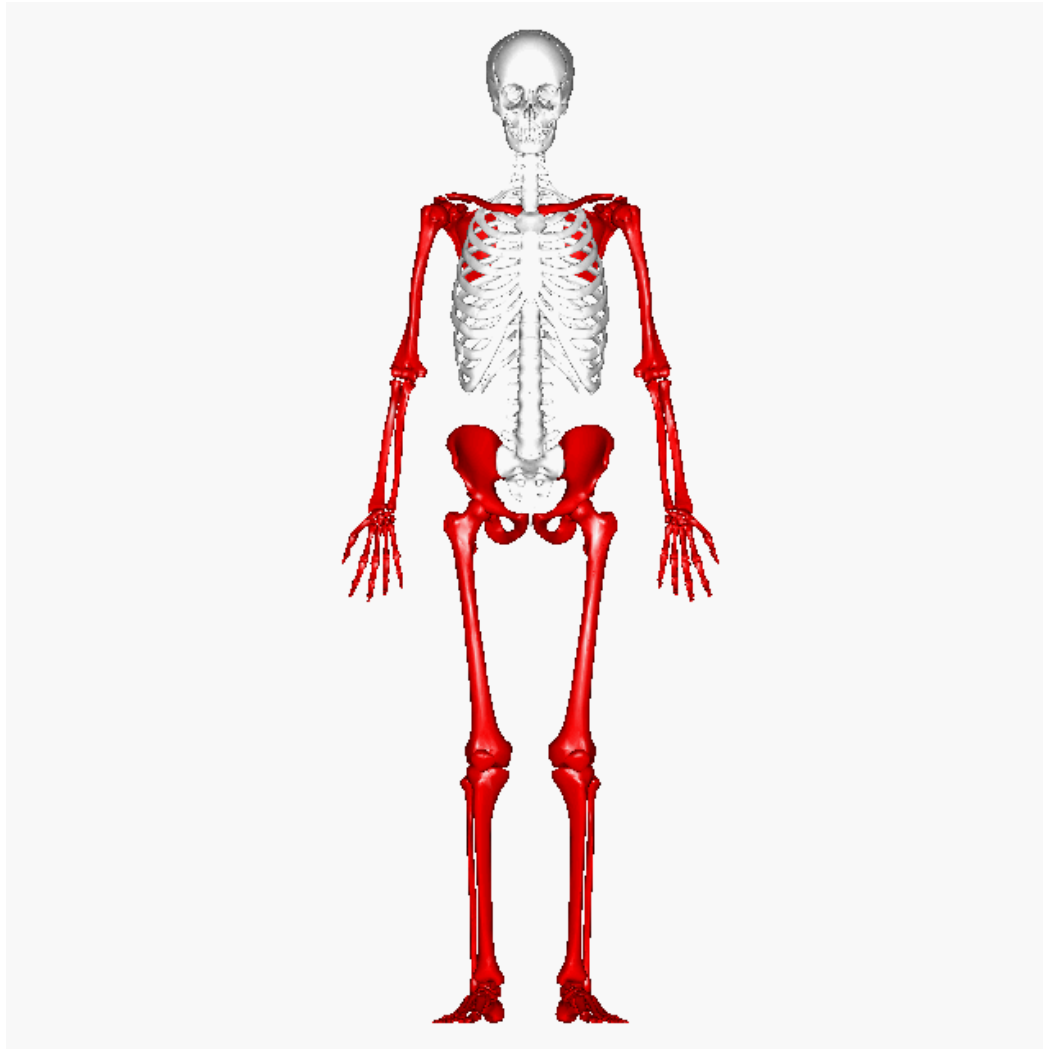

INSTITUTO DE  
FORMACIÓN  
SUPERIOR

Compromiso con la **calidad educativa.**

# Osteoarticular – Esqueleto apendicular MM.II.



INSTITUTO DE  
FORMACIÓN  
SUPERIOR

Compromiso con la calidad educativa.



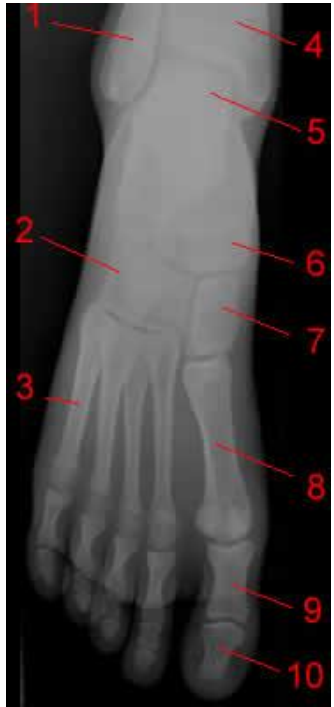

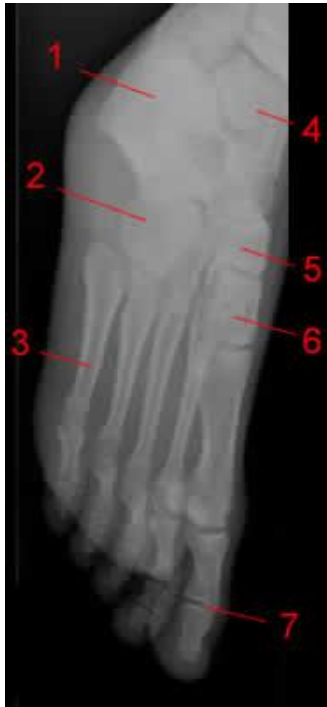

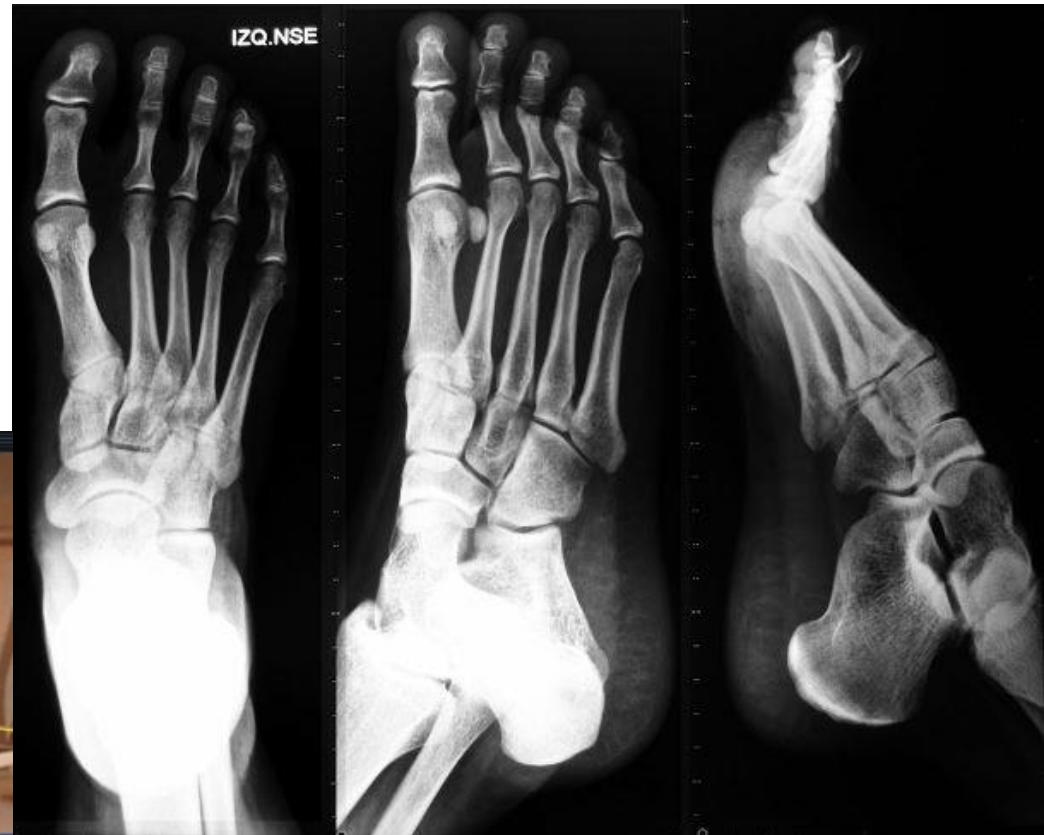

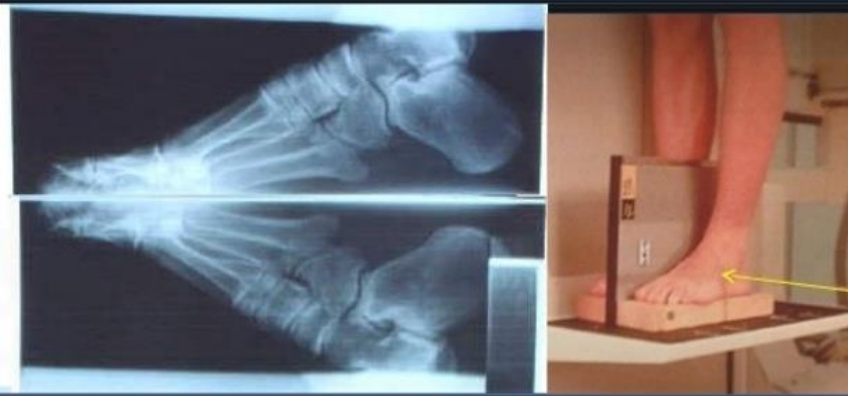

# Osteoarticular – Esqueleto apendicular



INSTITUTO DE  
FORMACIÓN  
SUPERIOR

Compromiso con la **calidad educativa.**



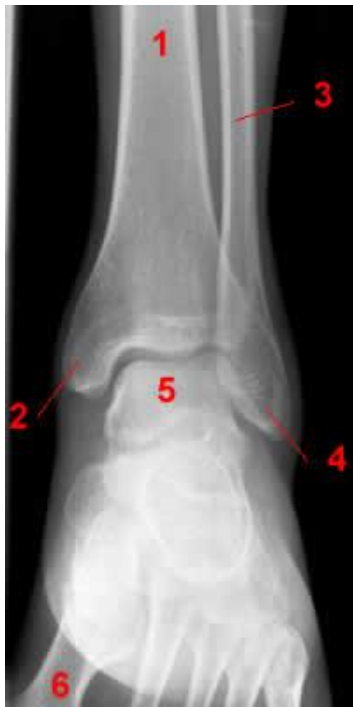

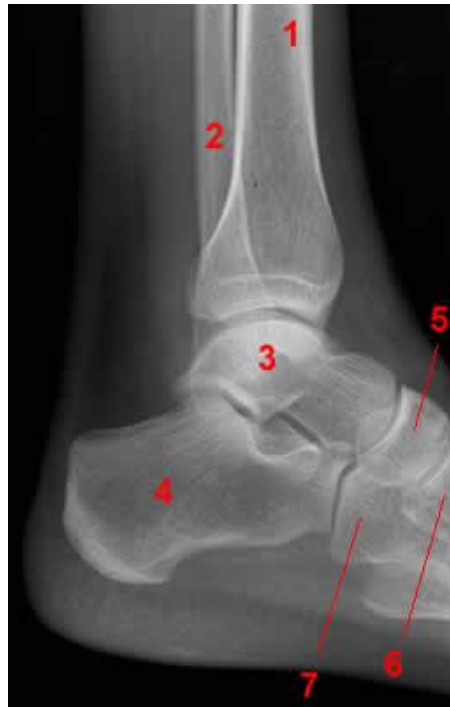

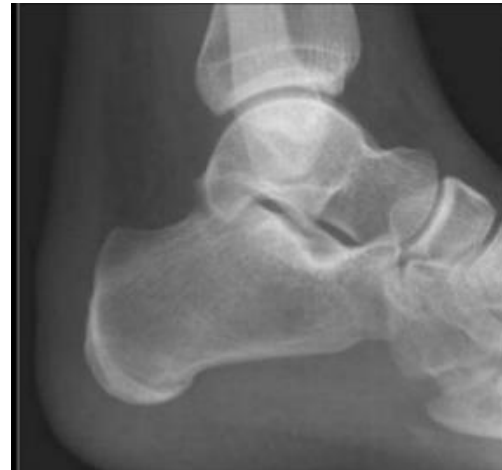

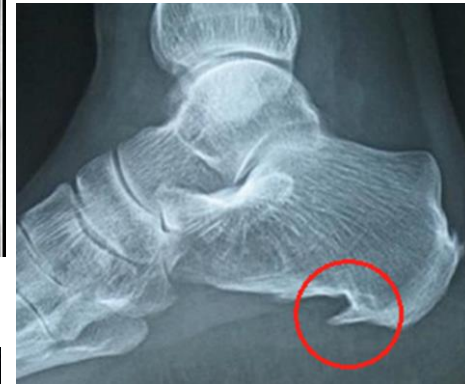

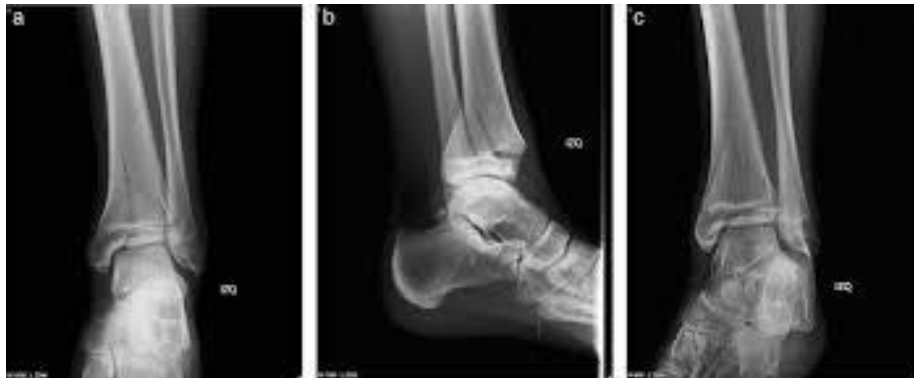

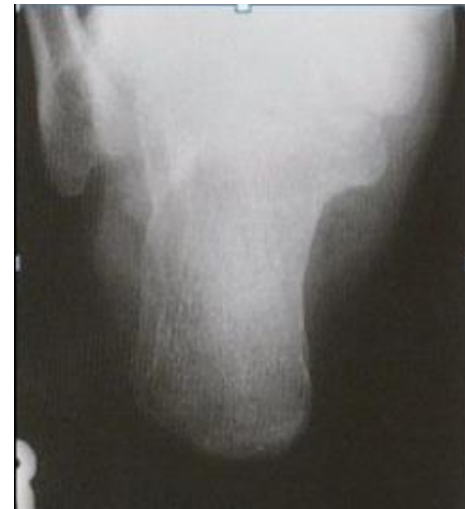

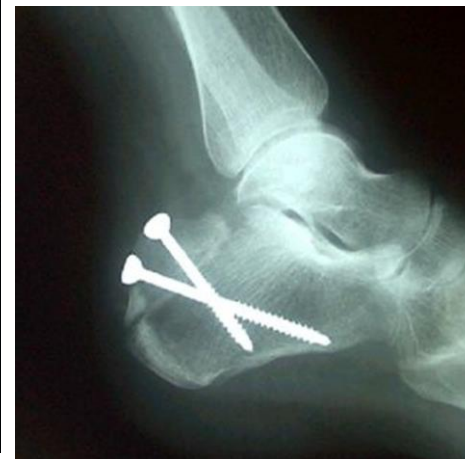

# Osteoarticular – Esqueleto apendicular



INSTITUTO DE  
FORMACIÓN  
SUPERIOR

Compromiso con la **calidad educativa.**

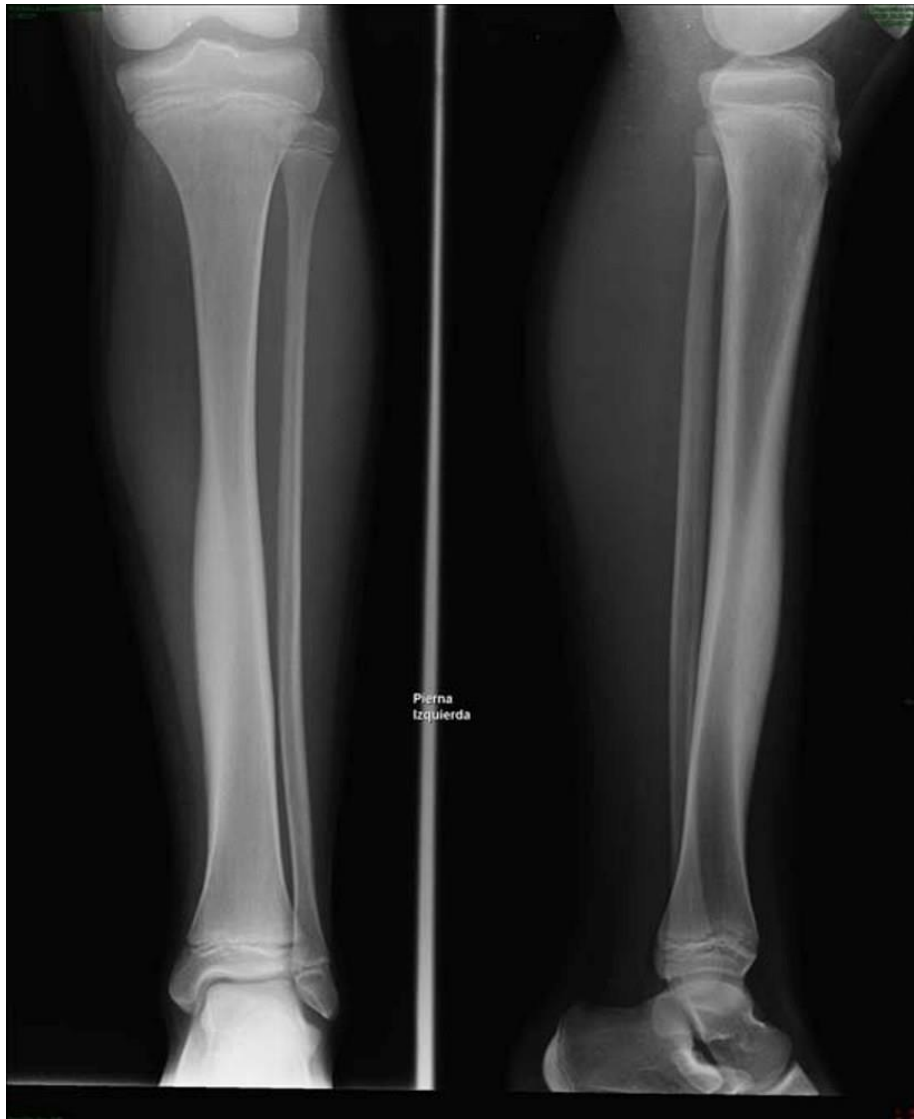

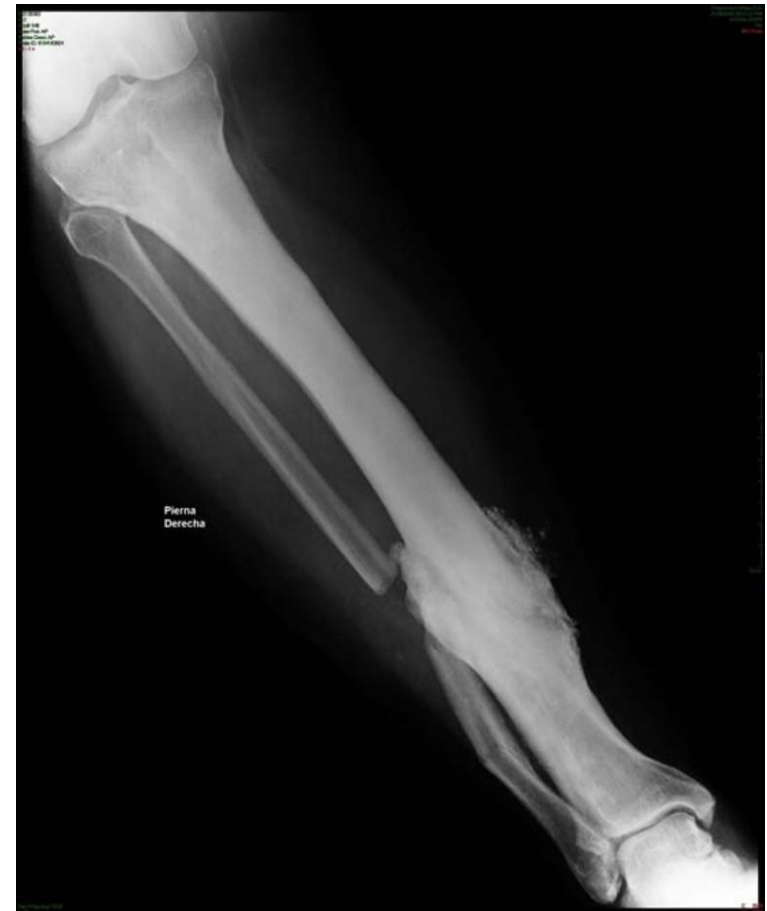

# Osteoarticular – Esqueleto apendicular



INSTITUTO DE  
FORMACIÓN  
SUPERIOR

Compromiso con la **calidad educativa.**



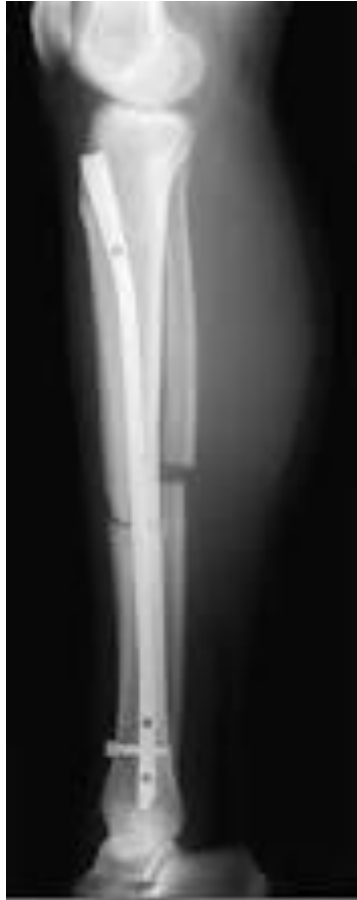

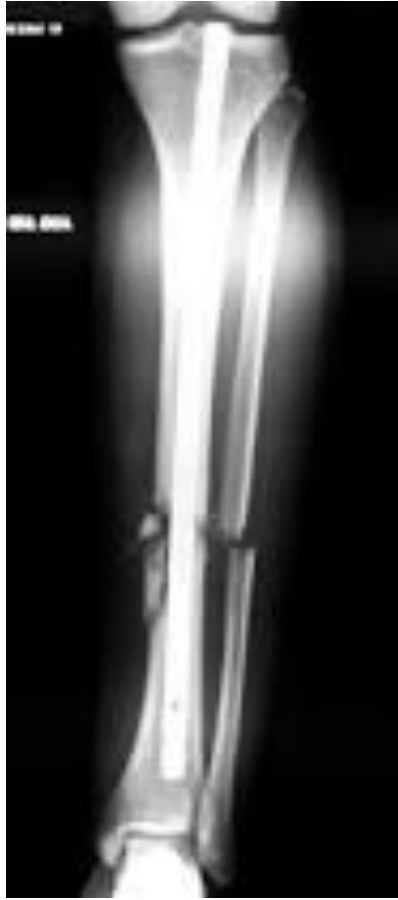

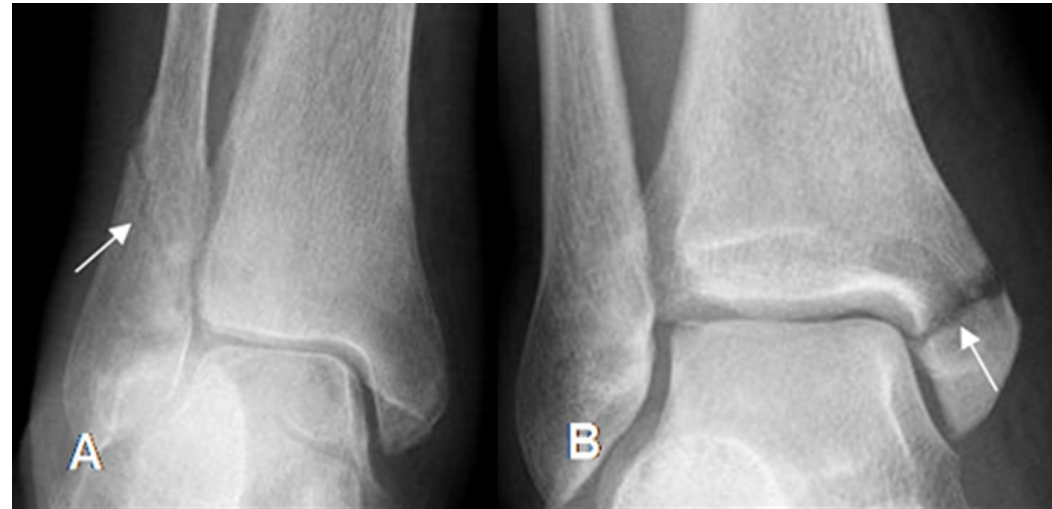

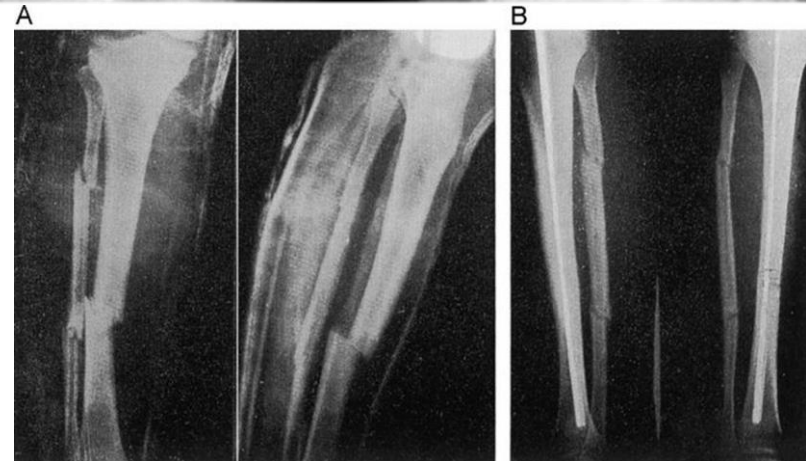

# Osteoarticular – Esqueleto apendicular



INSTITUTO DE  
FORMACIÓN  
SUPERIOR

Compromiso con la **calidad educativa.**

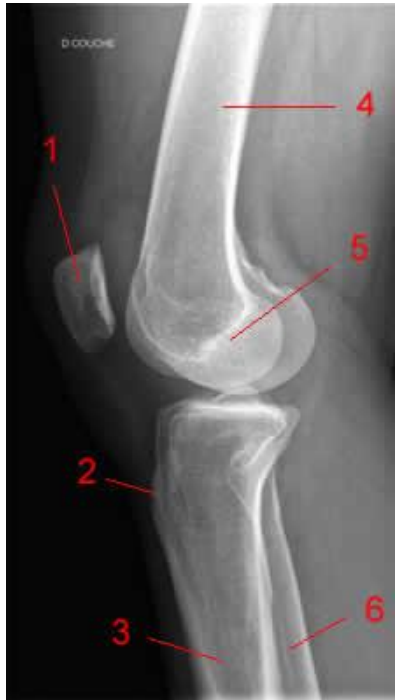

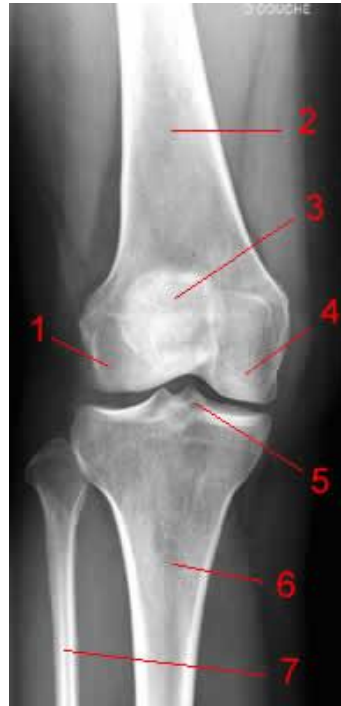

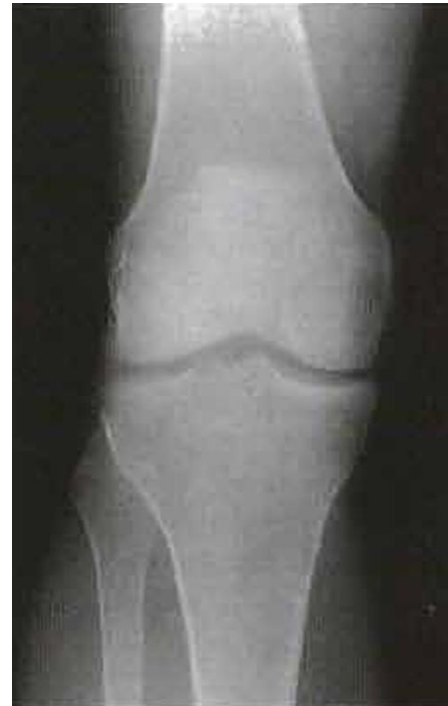

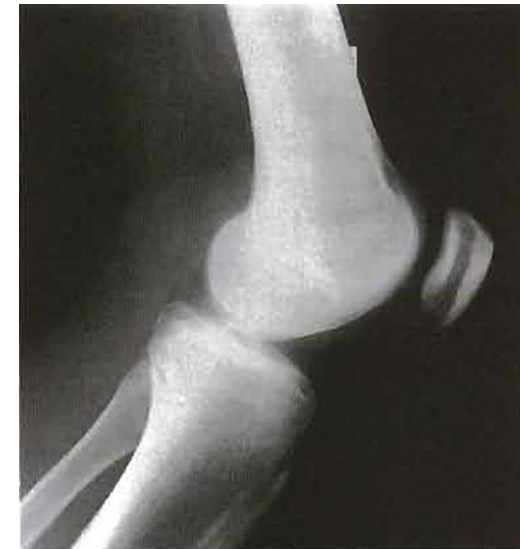

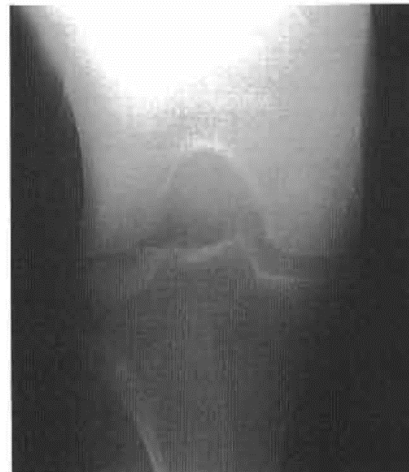

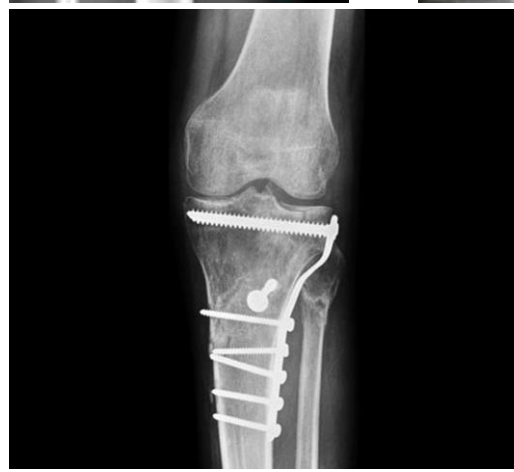

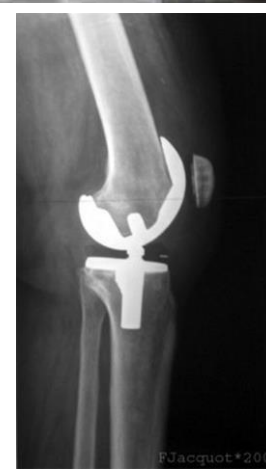

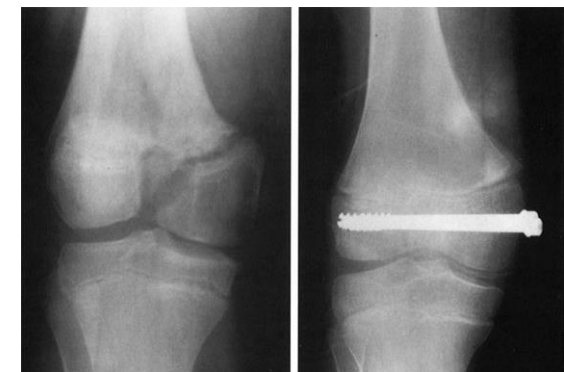

# Osteoarticular – Esqueleto apendicular



INSTITUTO DE  
FORMACIÓN  
SUPERIOR

Compromiso con la **calidad educativa.**





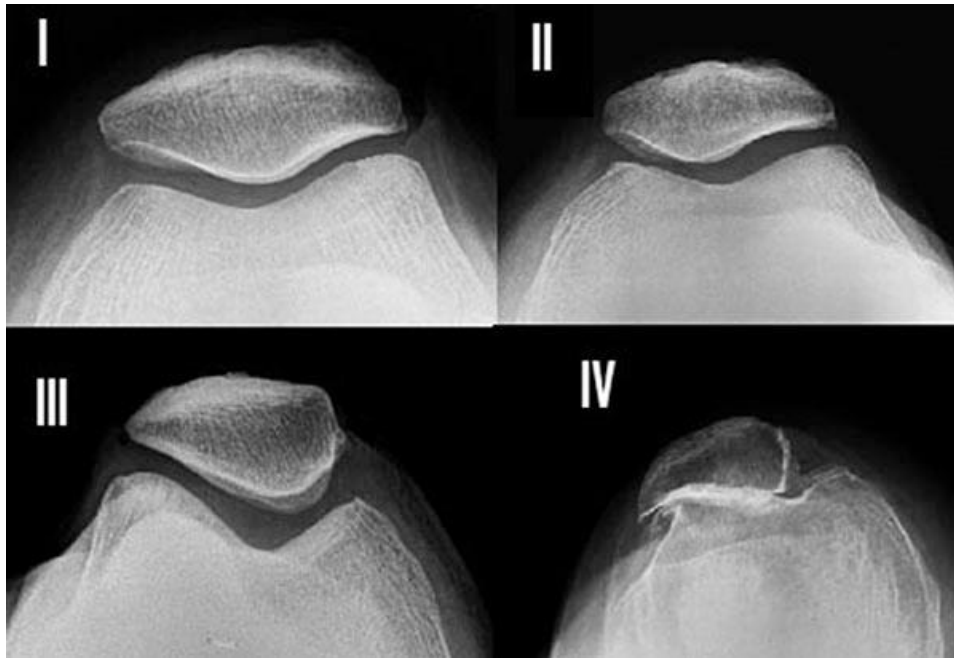

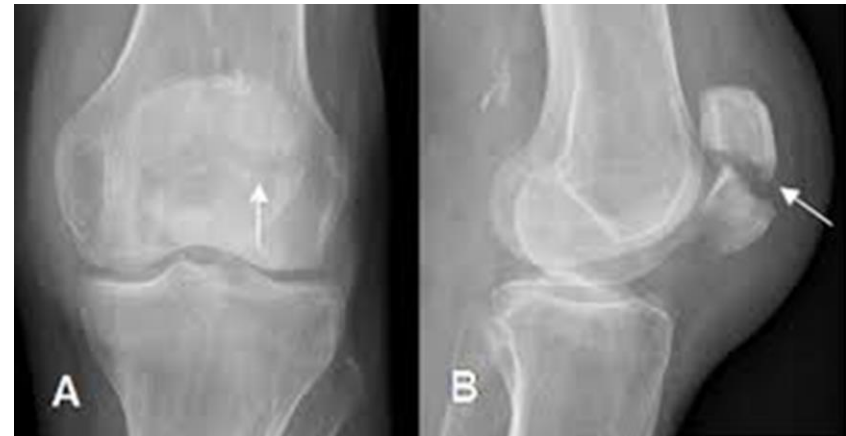

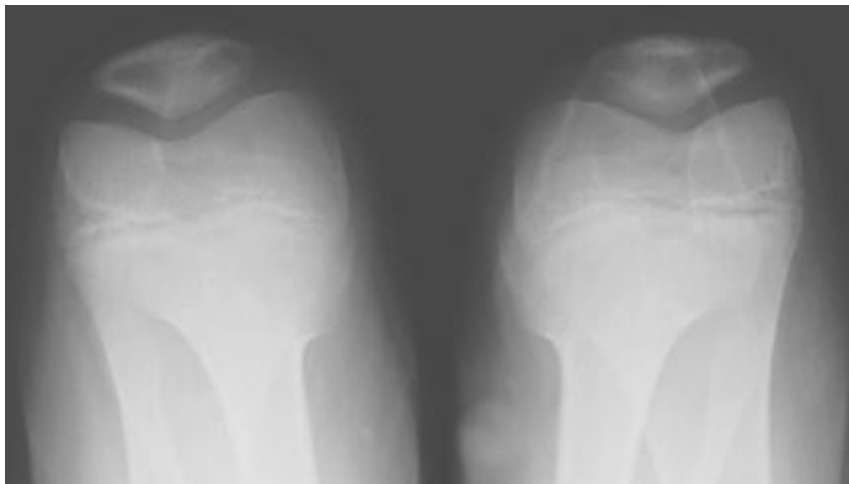

# Osteoarticular – Esqueleto apendicular



INSTITUTO DE  
FORMACIÓN  
SUPERIOR

Compromiso con la **calidad educativa.**

