Galería Virtual de Imágenes Radiológicas

IFSSA - RADIOLOGÍA



Columna vertebral



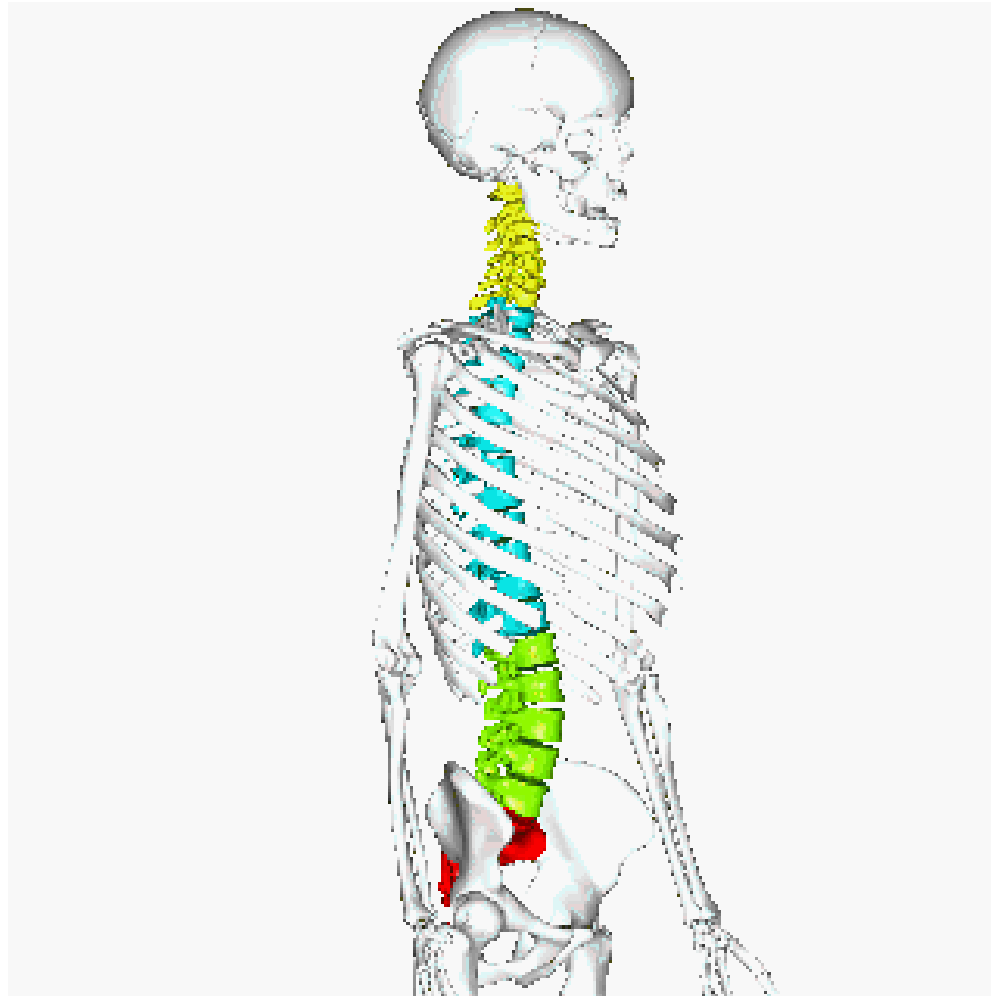

INSTITUTO DE
FORMACIÓN
SUPERIOR

Compromiso con la **calidad educativa.**

Columna vertebral



INSTITUTO DE FORMACIÓN SUPERIOR

Compromiso con la **calidad educativa.**



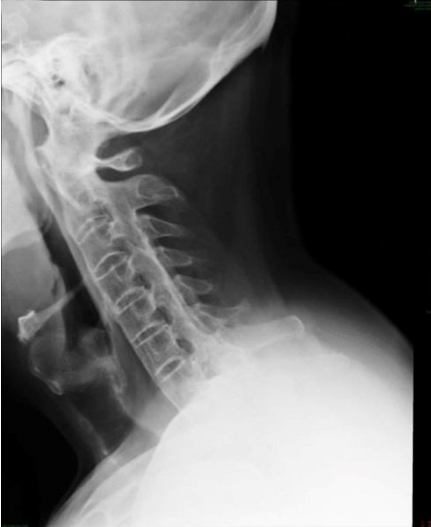

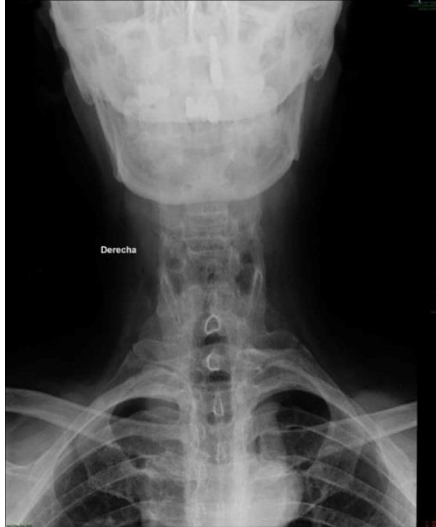

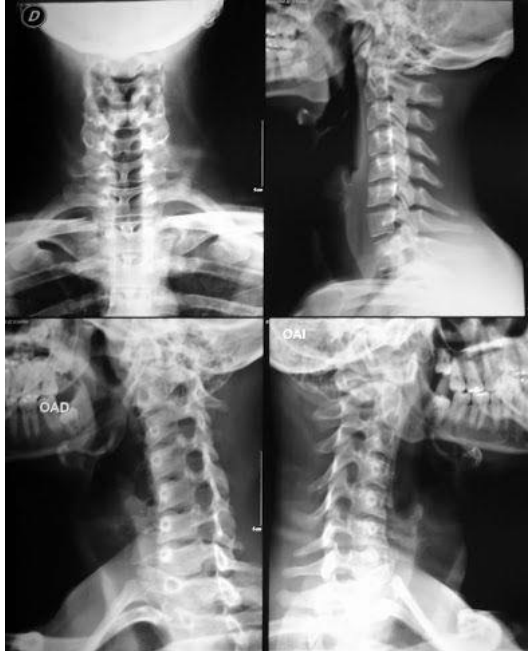

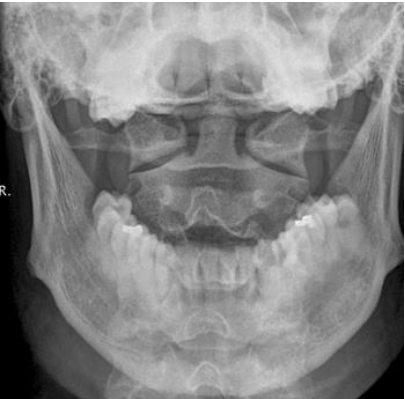

COLUMNA CERVICAL

**COLUMNA CERVICAL
HIPERFLEXIÓN**

**COLUMNA CERVICAL
HIPEREXTENSIÓN**



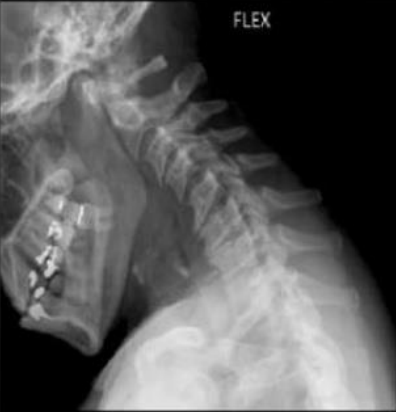

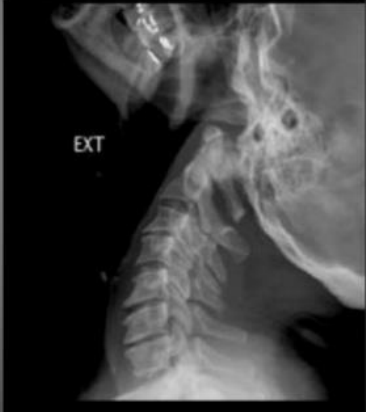

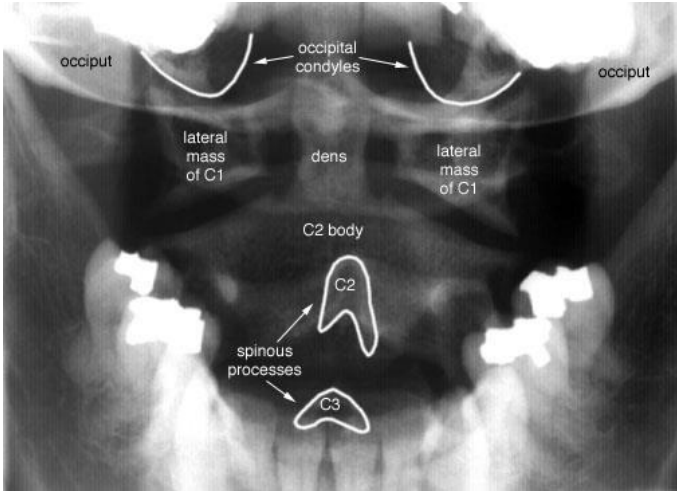

Columna vertebral



INSTITUTO DE
FORMACIÓN
SUPERIOR

Compromiso con la calidad educativa.



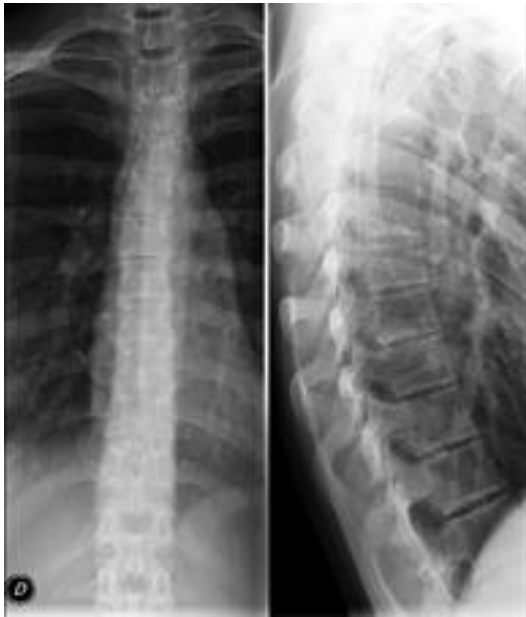

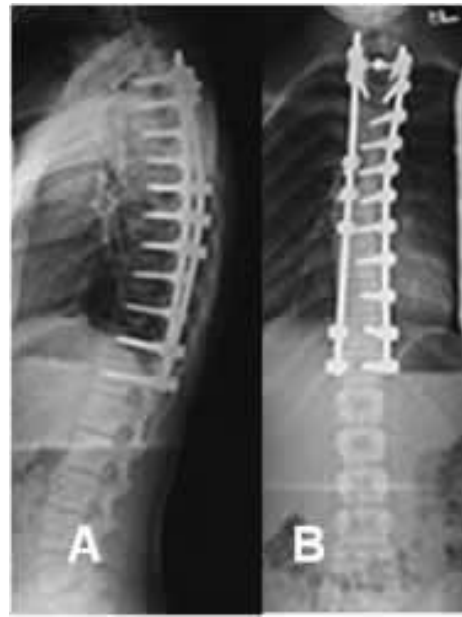

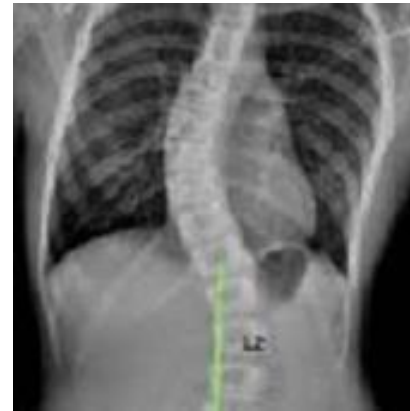

ARTRODESIS LUMBAR

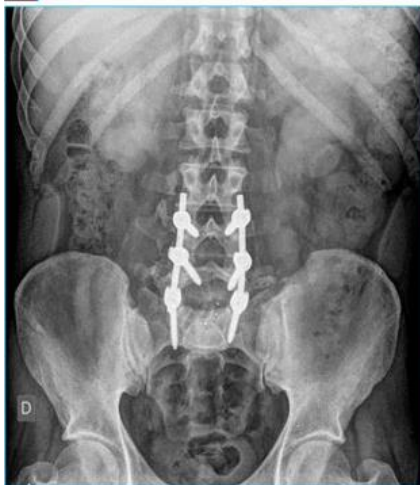

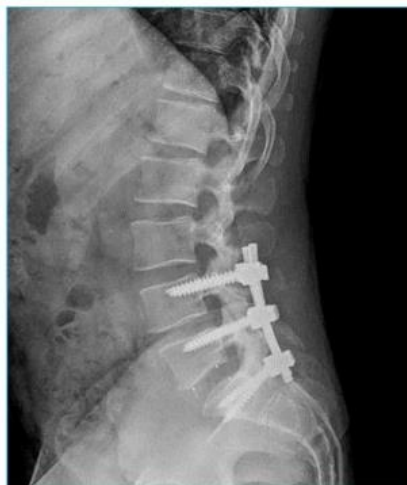

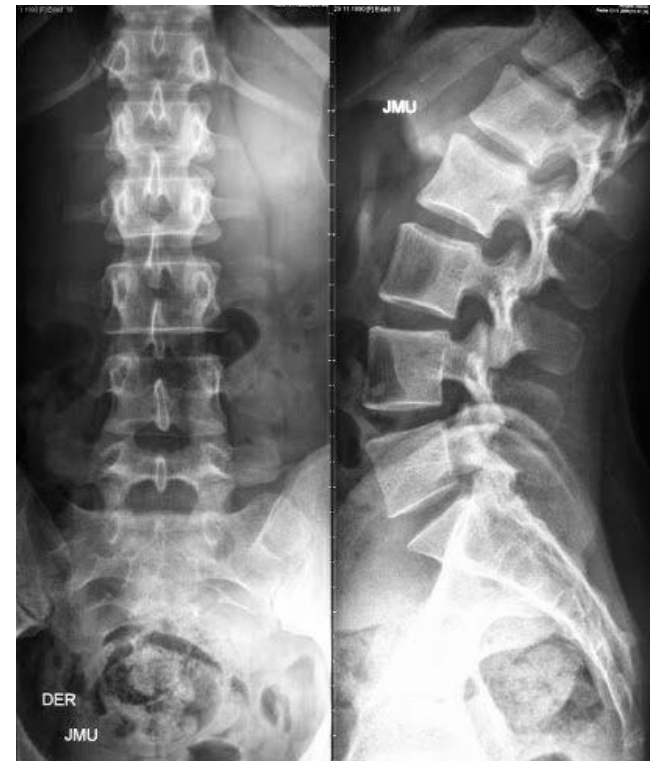

Columna vertebral



INSTITUTO DE FORMACIÓN SUPERIOR

Compromiso con la calidad educativa.



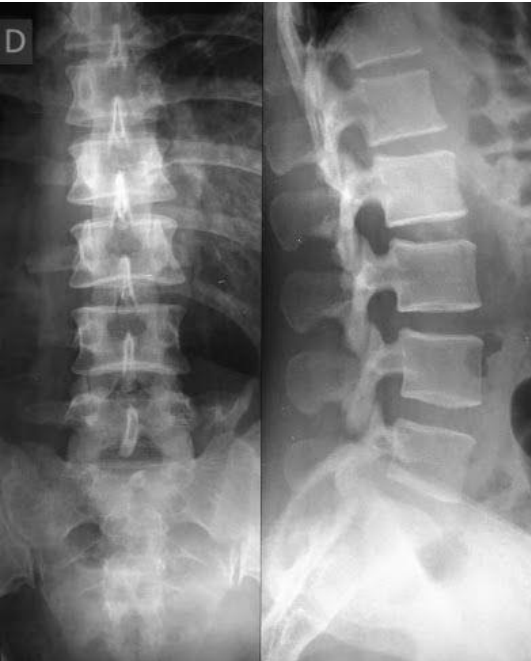

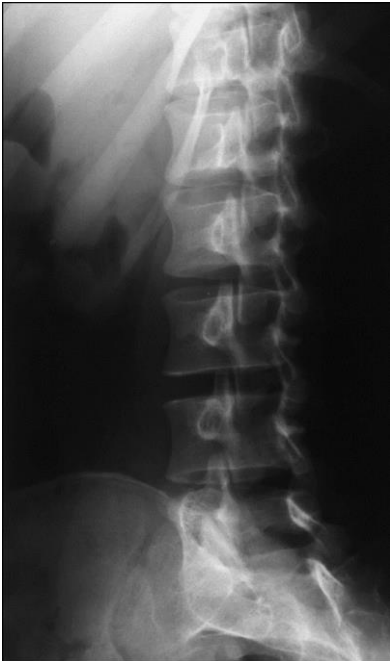

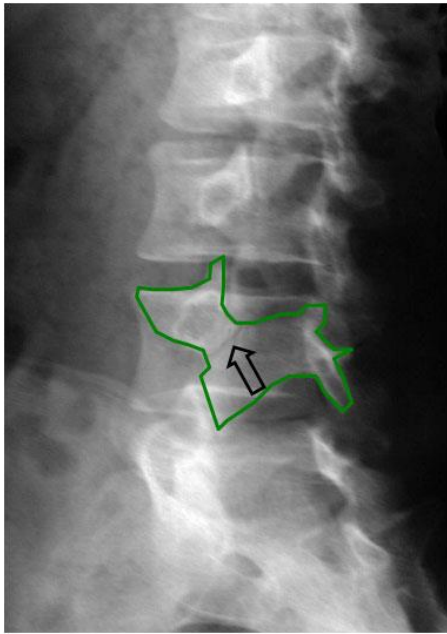

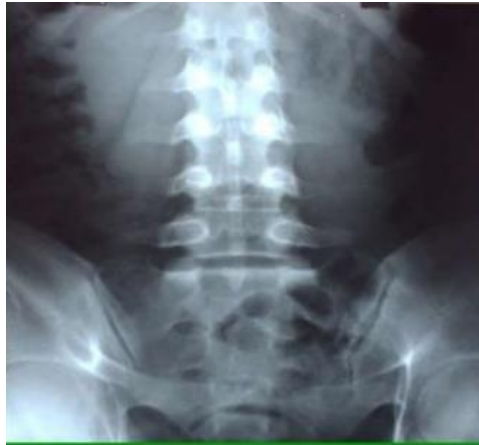

COLUMNA LUMBAR OBLICUA

Perro Escoces de Lachapelle

- Nariz-apófisis transversa
- Oreja-apófisis articular superior
- Cola apofisis articular superior del lado opuesto
- Ojo-pedículo
- Cuerpo-apófisis espinosa y lámina
- Cuello-pars interarticularis (istmo)
- Pata trasera-apófisis articular inferior del lado opuesto
- Pata delantera apofisis articular inferior



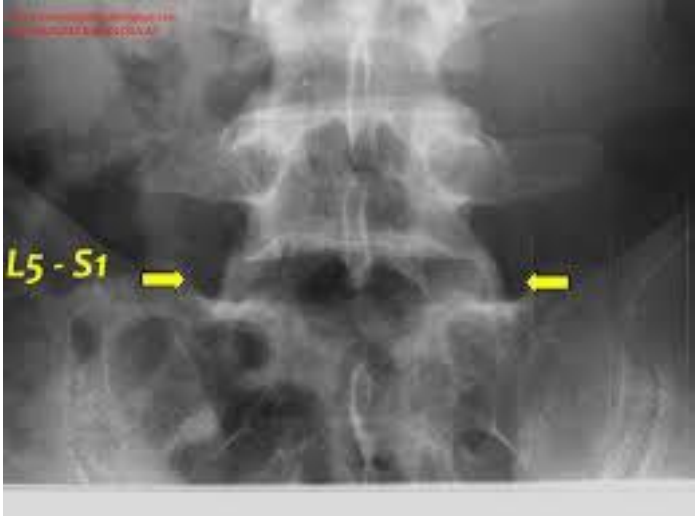

Columna vertebral



INSTITUTO DE
FORMACIÓN
SUPERIOR

Compromiso con la **calidad educativa.**



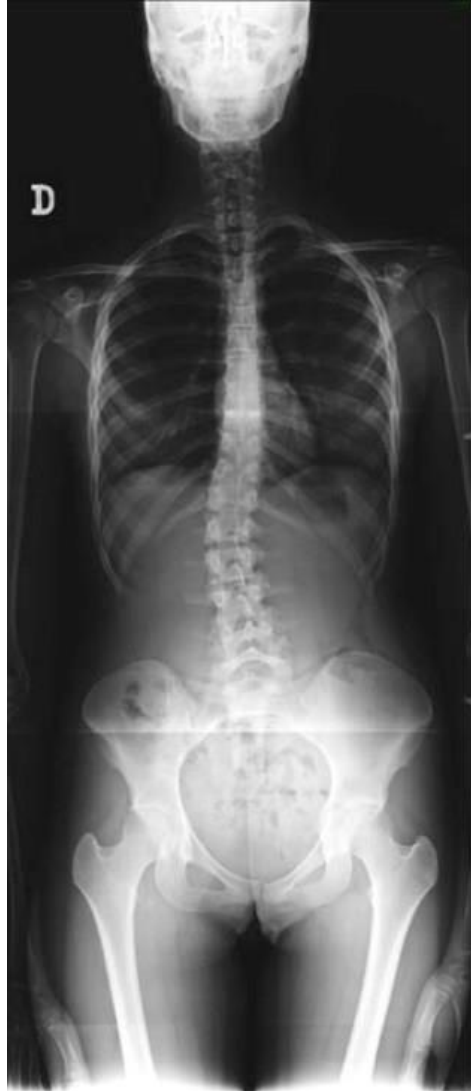

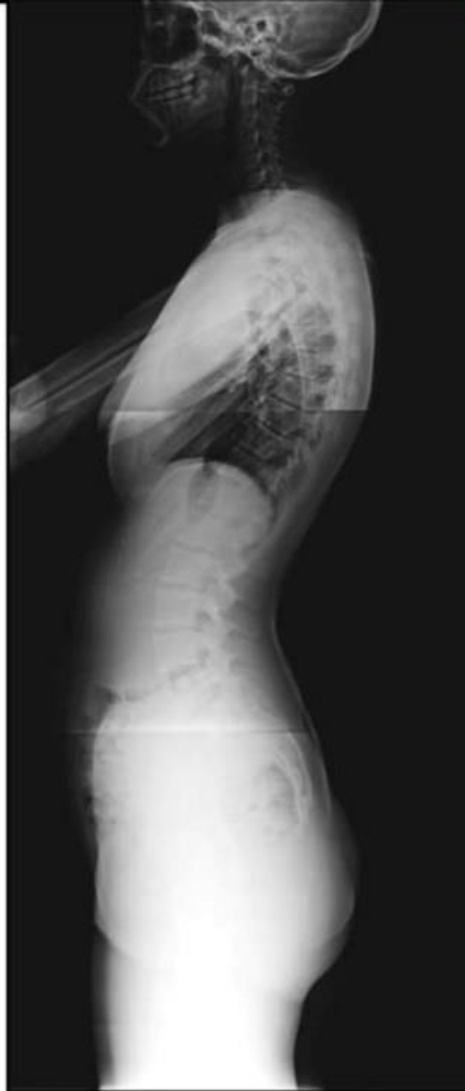

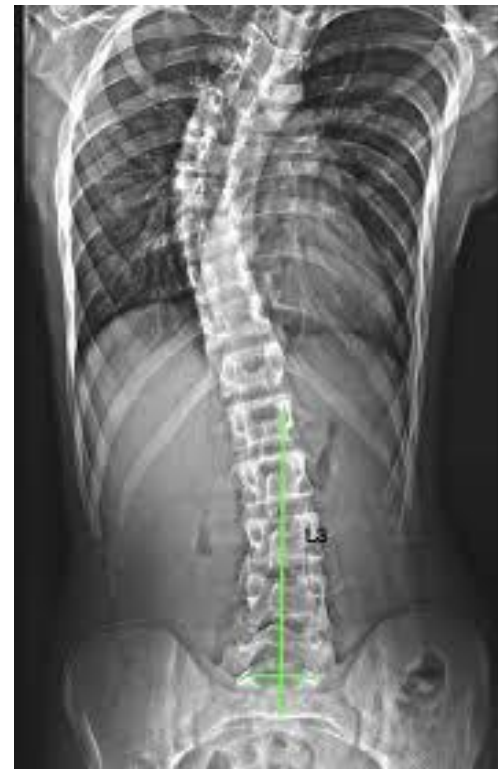

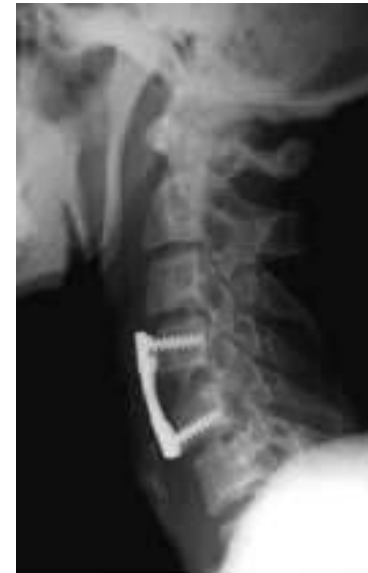

Columna vertebral

