Galería Virtual de Imágenes Radiológicas

IFSSA - RADIOLOGÍA



Osteoarticular – Esqueleto apendicular



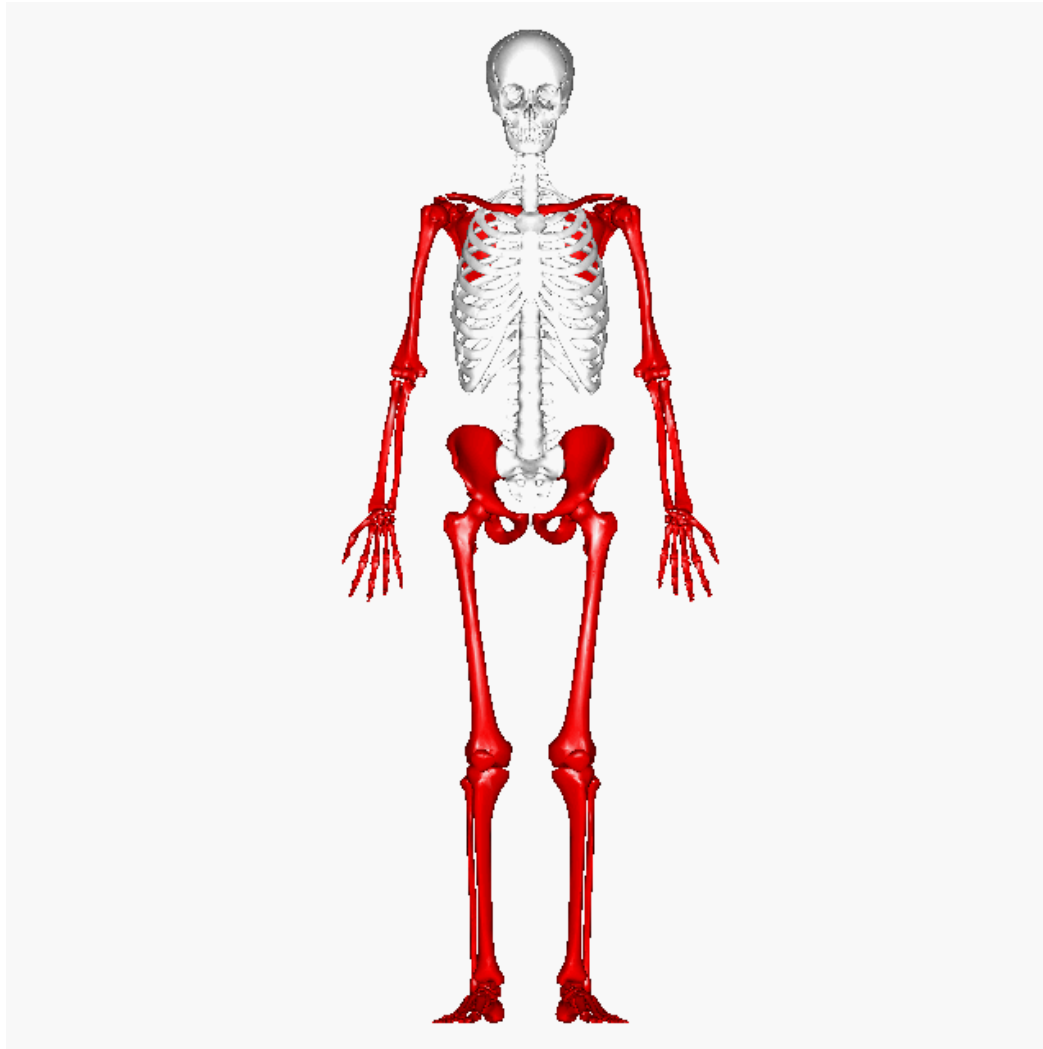

INSTITUTO DE
FORMACIÓN
SUPERIOR

Compromiso con la **calidad educativa.**

Osteoarticular – Esqueleto apendicular

Pelvis y Caderas



INSTITUTO DE
FORMACIÓN
SUPERIOR

Compromiso con la **calidad educativa.**

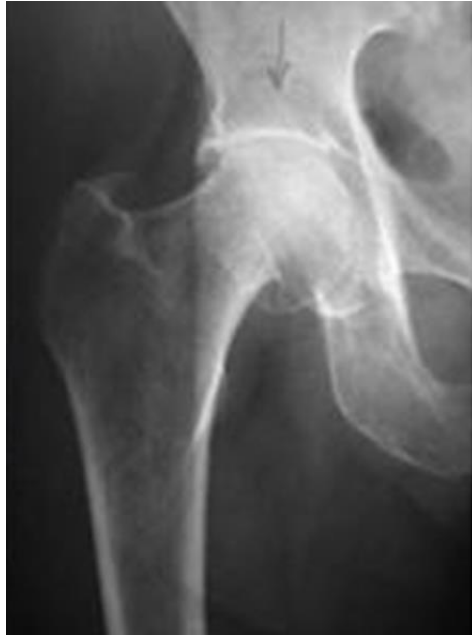

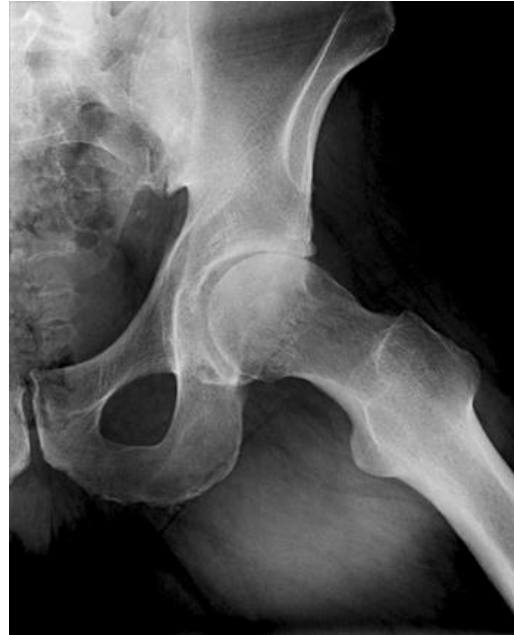

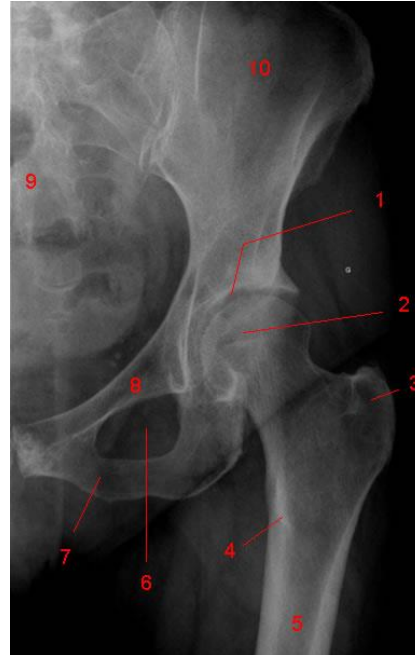

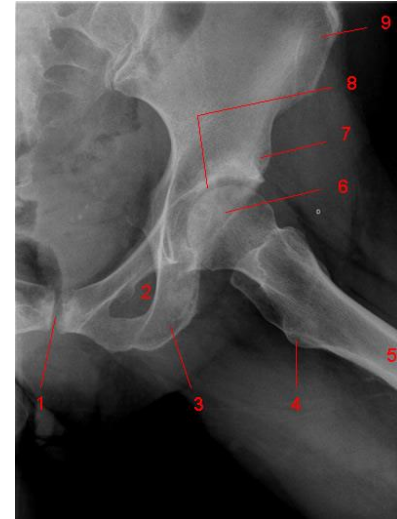

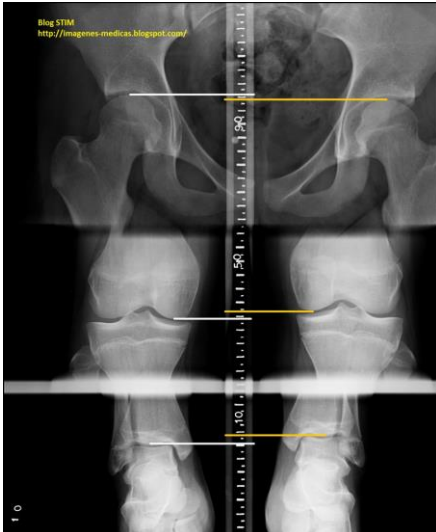

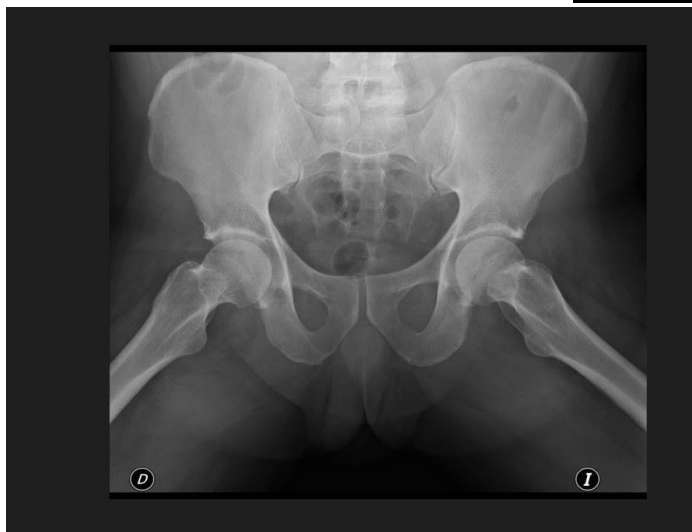

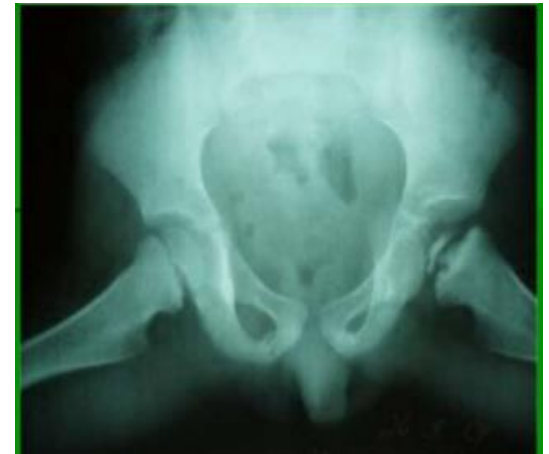

Osteoarticular – Esqueleto apendicular



INSTITUTO DE
FORMACIÓN
SUPERIOR

Compromiso con la **calidad educativa.**



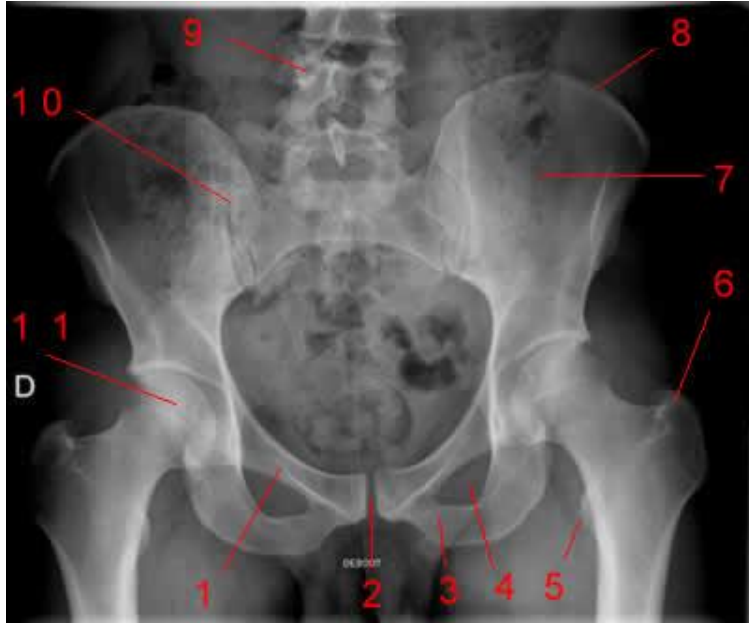

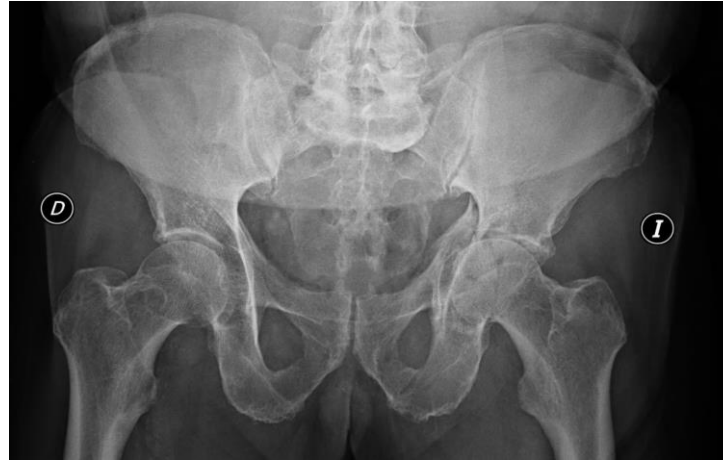

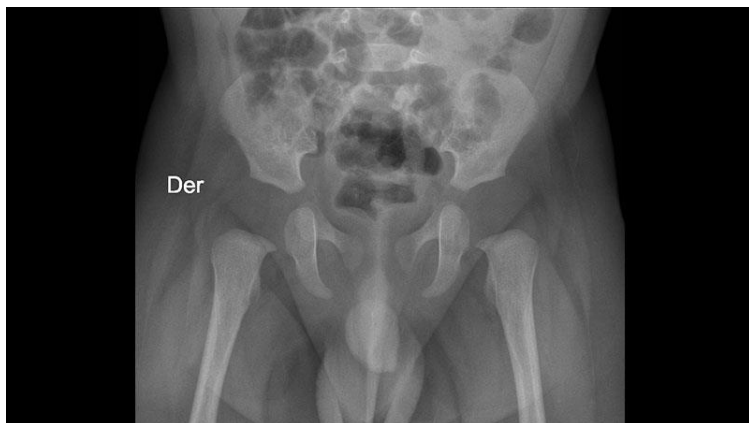

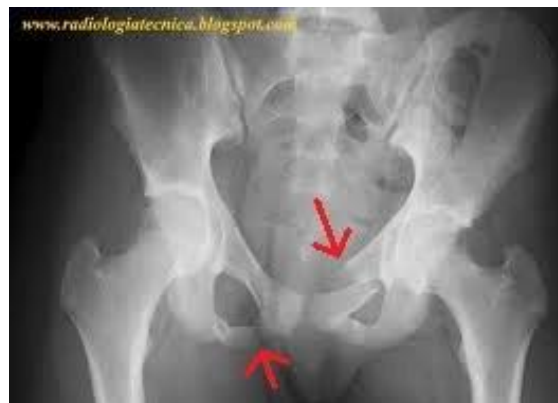

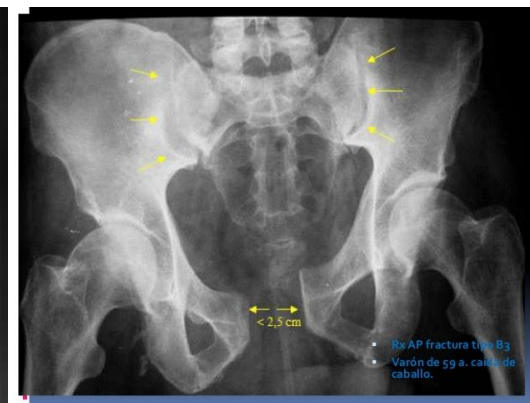

Osteoarticular – Esqueleto apendicular



INSTITUTO DE
FORMACIÓN
SUPERIOR

Compromiso con la **calidad educativa.**

